



Казахский научно-исследовательский институт глазных болезней
Алматы, ул. Топе би, д. 95 А
+77273410771
info@eyeinst.kz
<http://eyeinst.kz/> (<http://eyeinst.kz/>)

2025/04/29 16:15

R	[mmHg]	L
14		14
14.0	Avg	14.0

Rexxam
NCT-200

Записи по приему # 15357481745906651

29.04.2025 / 12:30 - 13:00 / Амбулаторно

Офтальмолог: 543 Иңкәрбекова Ұлжан Қайратқызы (кабинет "КРО")

Пациент: Сансызбаева Гульзира Алибекқызы, 830410400315, 10.04.1983, 4
6751683

Жалобы

На ухудшение зрения на обоих глазах

Anamnesis morbi

Снижение зрения постепенное, безболезненное в течении 1 года. Очки не носила.

Anamnesis vitae

Диспансерный учет. На диспансерном учете не состоит

Травмы, инвазивные вмешательства. Анамнез не отягощен

Лекарственный анамнез. не отягощен

Эпидемиологический анамнез (в теч. последних 6 мес.). Не отягощен

Объективный осмотр

Visus OD=0,1 н/к OS=0,1 н/к

Кез қысымы (Po) OD = 14 мм.рт.ст OS = 14 мм.рт.ст

OD - Положение глаз правильное. Движения в полном объеме, безболезненные. Конъюнктива бледно-розовая. Передняя камера средняя, влага прозрачная. Зрачок в центре; d= 3,0 мм, округлой формы. Фотореакция сохранена. Хрусталик прозрачный. Деструкция стекловидного тела.

Глазное дно: ДЗН бледно-розовый, границы четкие. Артерии сужены, вены полнокровны. В области макулы субретинально фиброзный очаг.

OS - Угол девиации по Гиршбергу 0-5°. Движения в полном объеме, безболезненные. Конъюнктива бледно-розовая. Передняя камера средняя, влага прозрачная. Зрачок в центре; d= 3,0 мм, округлой формы. Рисунок радужки сохранен. Хрусталик прозрачный. Деструкция стекловидного тела.

Глазное дно: ДЗН бледно-розовый, границы четкие. Артерии сужены, вены полнокровны. В области макулы субретинально фиброзный очаг.

KRT. DATA

<R>	D	MM	A
R1	42.50	7.92	178
R2	44.25	7.63	88
AVE	43.50	7.78	
CYL:		-1.75	178
MM1	7.89	7.61	178
AVE	43.50	7.75	
CYL:		-1.50	178
MM2	7.93	7.64	178
AVE	43.50	7.79	
CYL:		-1.75	178
MM1	7.93	7.64	178
AVE	43.50	7.79	
CYL:		-1.75	178

REF. DATA

<L>	S	C	A
(	- 1.00	- 2.00	126
	- 1.25	- 0.50	164
	- 1.25	- 0.50	164
91	- 1.25	- 0.50	164
S. E.	- 1.50		

KRT. DATA

<L>	D	MM	A
R1	42.50	7.94	180
R2	43.75	7.69	90
AVE	43.25	7.82	
CYL:		-1.25	180
MM1	7.96	7.72	176
AVE	43.25	7.84	
CYL:		-1.25	176
MM2	7.95	7.70	180
AVE	43.25	7.83	
CYL:		-1.25	180
MM1	7.91	7.66	3
AVE	43.50	7.79	
CYL:		-1.25	3

PD: 53.0

TOPCON

Диагнозы

Диагноз/Код МКБ

Вид диагноза

Основное заболевание: OU - Миопия слабой степени с астигматизмом. Центральная хориоретинальная дегенерация, ХНВМ (Болезни глаза и его придаточного аппарата (H00-H59))

Клинический (Впервые установлен)

Направления

• Кабинет офтальмодиагностики, 005 Офтальмодиагностика

Услуги: 370 3D Оптический когерентный томограф DRI OCT в исполнении Triton с принадлежностями макулы = 2 исследование;

373 Ангиография 3D Оптический когерентный томограф DRI OCT Triton = 2 исследование;

Рекомендации

1. Наблюдение офтальмолога по месту жительства

2. Лютеин(или Омевит или Ультравижн) принимать по 1 таб 1 раз в день после еды 1 месяц

3. Циклоскопия (запись через регистратуру)
4. Консультация витреоретинального хирурга

Акт выполненных работ

Сумма указана согласно прайса. Услуги оказаны в полном объеме. Претензий к качеству нет.

1. 901 Консультация офтальмолога (взрослый).
2. 330 Измерение внутриглазного давления бесконтактно (тонометрия).

Пациент: _____

Специалист: _____



Медицинская информационная система - www.medelement.com, 29.04.2025 13:13, МО № 942849591470371317

ID: 830410400315

Name: Сансызбаева Гульзира

Ethnicity: Asian
Gender: Female
DOB: 10/04/1983 Age: 42

Technician:
Fixation: External / External
Scan: 3D(7.0x7.0mm - 512x256)

Triton

OD(R)

Image Quality: **50** Analysis mode: Fine (2.0.7)
Capture Date: 29/04/2025

OS(L)

Image Quality: **57** Analysis mode: Fine (2.0.7)
Capture Date: 29/04/2025



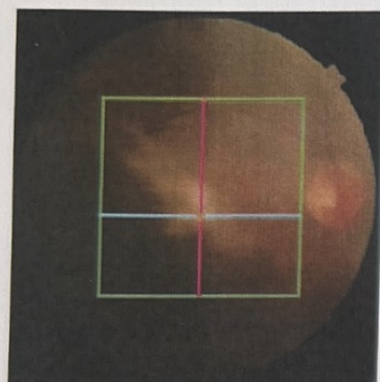

Retinal thickness map ILM-OS/RPE / Red-free



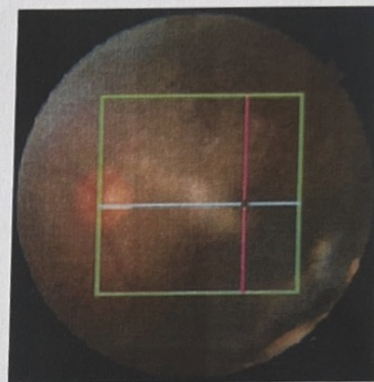

Retinal thickness map ILM-OS/RPE / Red-free



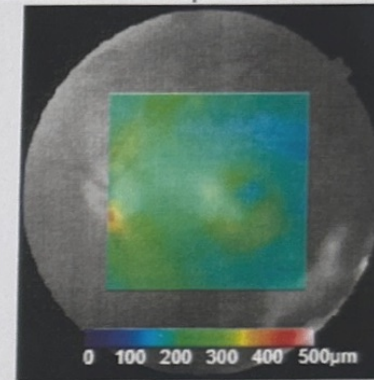

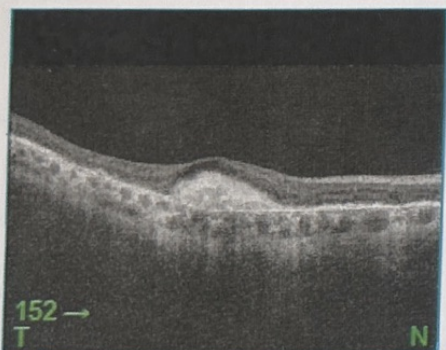

Retinal thickness ILM-OS/RPE(μm)
ETDRS Shadowgram

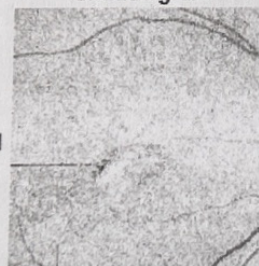

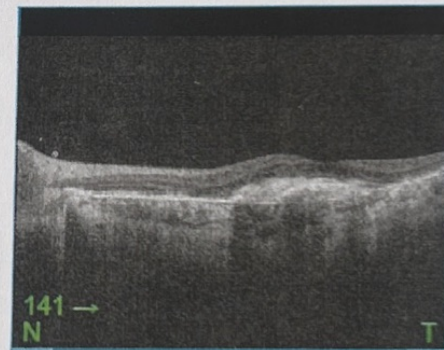

Retinal thickness ILM-OS/RPE(μm)
ETDRS Shadowgram

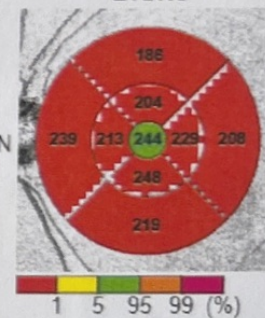

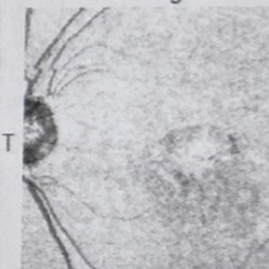

Average Thickness (μm)	203.1
Center Thickness (μm)	276
Total Volume (mm ³)	5.74

ILM-OS/RPE Map

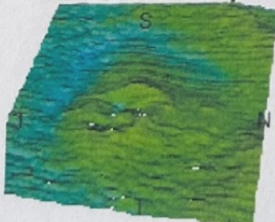

OS/RPE Surface

Average Thickness (μm)	216.2
Center Thickness (μm)	252
Total Volume (mm ³)	6.11

ILM-OS/RPE Map



OS/RPE Surface



Comments: *ОМ - дегенеративное поражение макулы, значительное истончение сетчатки по всей области сканы в фове, интрузия стекловидного тела под*

ТОРСОН OCT Angiography Report

ID: 830410400315

Name: Сансызбаева Гульзира

Ethnicity: Asian
Gender: Female
DOB: 10/04/1983 Age: 42

Technician:
Fixation: Macula
Scan: 3D(4.5x4.5mm - 320x320)

Triton

OD(R)

Image Quality: 69 Analysis mode: Fine (2.0.7)

Capture Date: 29/04/2025

Angiography (Superficial)



ILM + 0.0 μ m ~ IPL/INL + 15.6 μ m

Angiography (Deep)



IPL/INL + 15.6 μ m ~ IPL/INL + 70.2 μ m

Angiography (Outer retina)



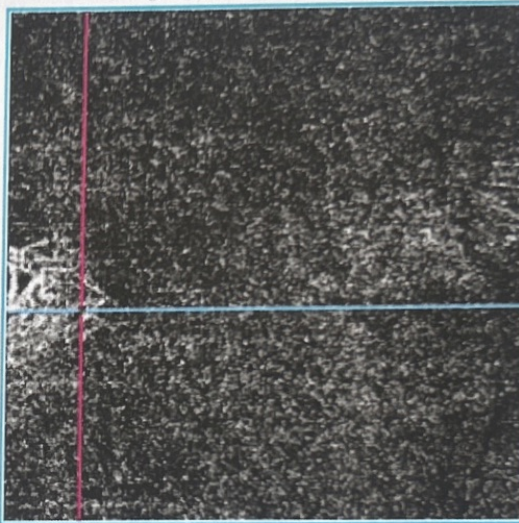

IPL/INL + 70.2 μ m ~ BM + 0.0 μ m

Angiography (Choriocapillaris)

BM + 0.0 μ m ~ BM + 20.8 μ m

OCT B-Scan



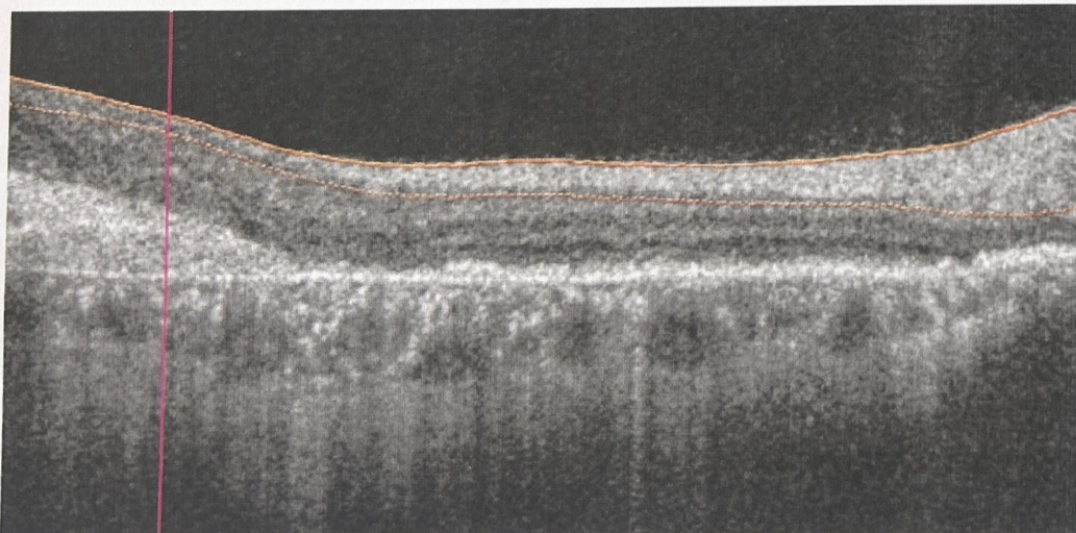

Density Map



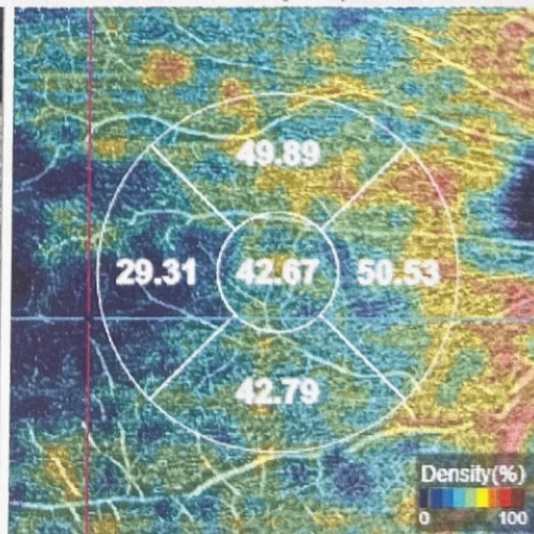

Fundus



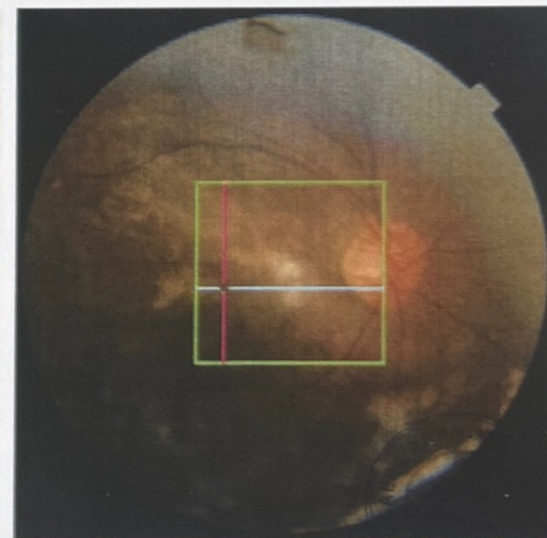

Comments

OD - в зоне сетчатки обнаружены новообразования сетчатки
в виде множественных мелких гиперрефлективных очагов

Date:



ТОРСОН OCT Angiography Report

ID: 830410400315

Name: Сансызбаева Гульзира

Ethnicity: Asian
Gender: Female
DOB: 10/04/1983 Age: 42

Technician:
Fixation: External
Scan: 3D(4.5x4.5mm - 320x320)

Triton

OS(L)

Image Quality: 41 Analysis mode: Fine (2.0.7)

Capture Date: 29/04/2025

Angiography (Superficial)



ILM + 0.0 μ m ~ IPL/INL + 15.6 μ m

Angiography (Deep)



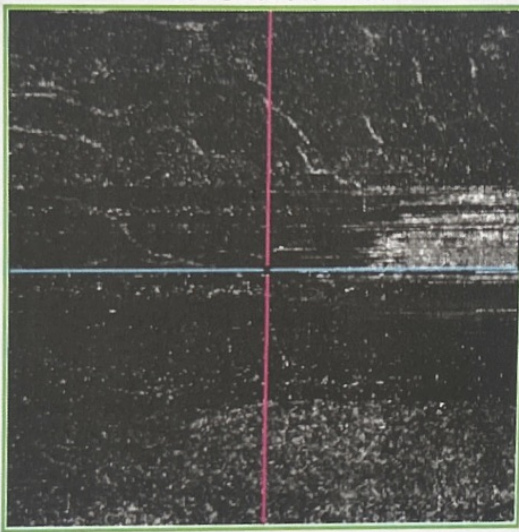

IPL/INL + 15.6 μ m ~ IPL/INL + 70.2 μ m

Angiography (Outer retina)



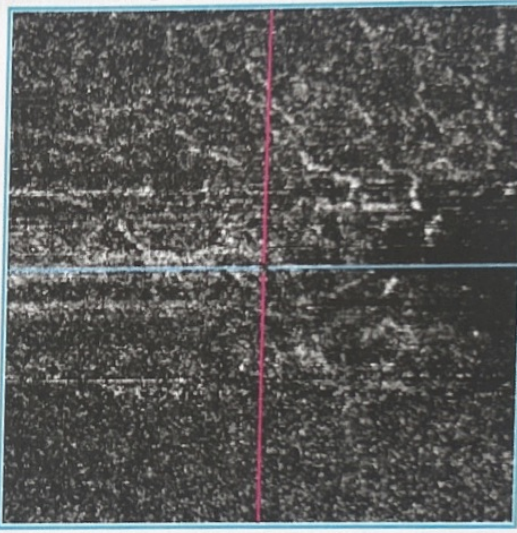

IPL/INL + 70.2 μ m ~ BM + 0.0 μ m

Angiography (Choriocapillaris)

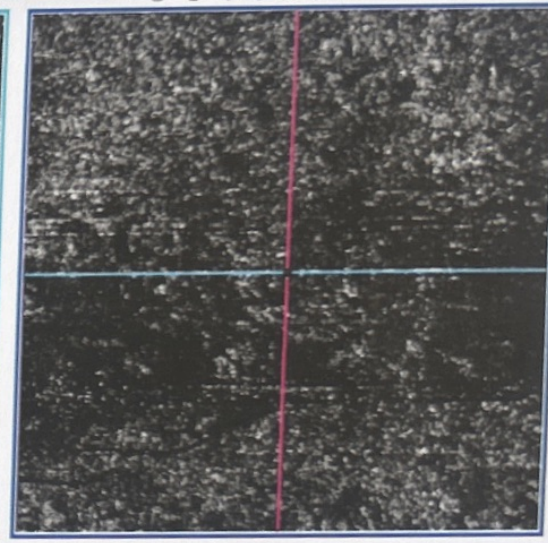

BM + 0.0 μ m ~ BM + 20.8 μ m

OCT B-Scan



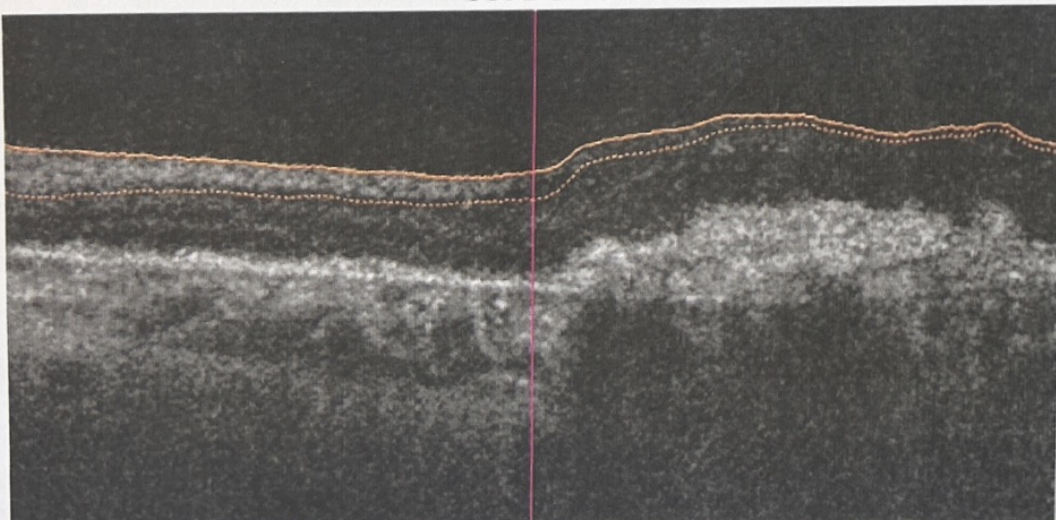

Density Map



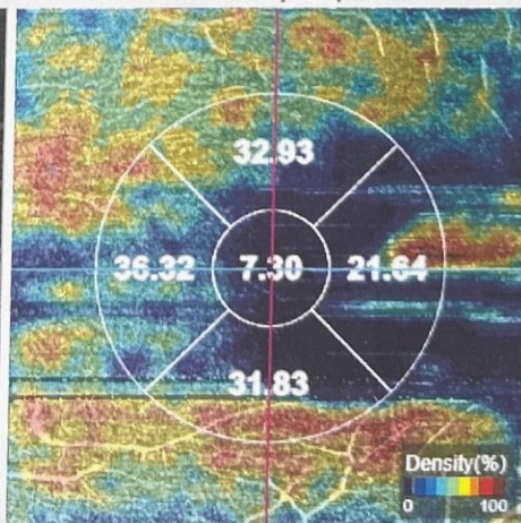

Fundus

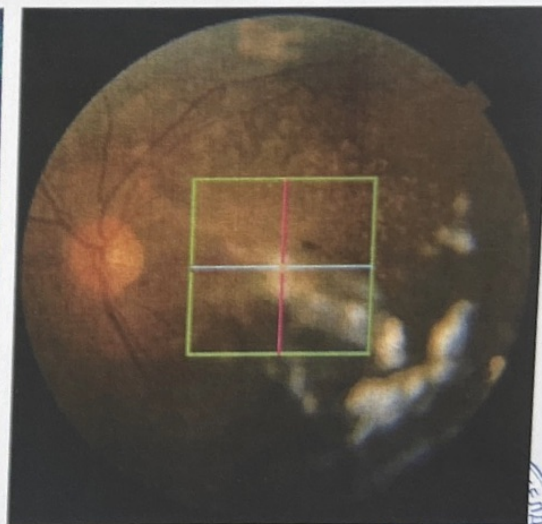

Comments:

OS - в зоне интереса не обнаружено новообразований сосудов (смер. 10/04/2025)

Signature

Date



Амбулаторная медицинская карта № 111132

Лечащий врач: **Хакимджанова А.Ф.**

Медсестра:

Дата обследования: **04.07.2024 12:03:01**

Ф.И.О.	Сансызбаева Гульзира ХХХ	Дата рождения	1983	Пол	жен
Адрес	Казахстан	Возраст	41	Тел:	(77) 756-99-5682
Жалобы OD:	на плохое и расплывчатое зрение вдаль				
Жалобы OS:	на плохое и расплывчатое зрение вдаль				
Анамнез болезни:	со слов больного в течение 1 года ухудшается зрения и в темноте не видит				
Раннее полученное лечение:	со слов была у врача по м/ж, получила лечение но без эффекта.				
Сопутствующие заболевания:	нет				
Аллергические реакции:	нет				

PD = 57 mm

Автореф.	SPH	CYL	AX
<R>	-1.5	-1.0	128
<L>	0.00	-1.0	170

Острота зрения

	О.З. б/к	О.З. с Ø	SPH	CYL	AX	О.З. с/к	О.З. в/о	О.З. вблизи
OD	0.1 н.к							
OS	0.05			-1.5	170	0.1		
Острота зрения с циклоплегией							Тест Амслера	
OD							норма	
OS							норма	

ВГД	GAT	GAT после нагрузки
OD		
OS		

Структуры глаза	OD	OS
Глазное яблоко	Девияция: 5 к наружи Движения в полном объеме	Девияция: 5 к наружи Движения в полном объеме

Орбита, веки, слезные пути,	Норма	Норма
Конъюнктива	Норма	Норма
Склера и ее сосуды	Норма	Норма
Роговица	Прозрачная	Прозрачная
Передняя камера и ее жидкость	средней глубины	средней глубины
Радужка	Структурная	Структурная
Зрачок	Реакция: Структурная	Реакция: Живая
Хрусталик	прозрачный	прозрачный
Стекловидное тело	прозрачное	прозрачное
Гониоскопия		
Глазное дно	ДЗН бледно-розового цвета гр. четкие, кверху от фовеа очаг СНМ,	ДЗН бледно-розового цвета, гр. четкие, кверху от фовеа очаг СНМ,

А-скан:			
OD		OS	
AC=	ЦТР	AC=	ЦТР
L =	ВГД	L =	ВГД
Axial Length =	АКРЕОС ИОЛ	Axial Length =	АКРЕОС ИОЛ
	IQ ИОЛ		IQ ИОЛ

В-скан:	
OD	OS

Периметрия:	
OD	OS

Диагноз:	
OU ХНВ. Расходящ. альтернирующ. косоглазия.	

Рекомендации:	
Непак №2-1мес. Окувайт №1-3мес.	
Общие рекомендации	Наблюдение по м/ж

Sansizbaeva, Gulzira
ID: 111132
Sex: ---

DOB: Jan/1/1983
Exam.: Jul/4/2024
Comment: ---

Sex: F

OD, IR 30° + OCT 30° (9.0 mm) ART (16) Q: 16 [HS]



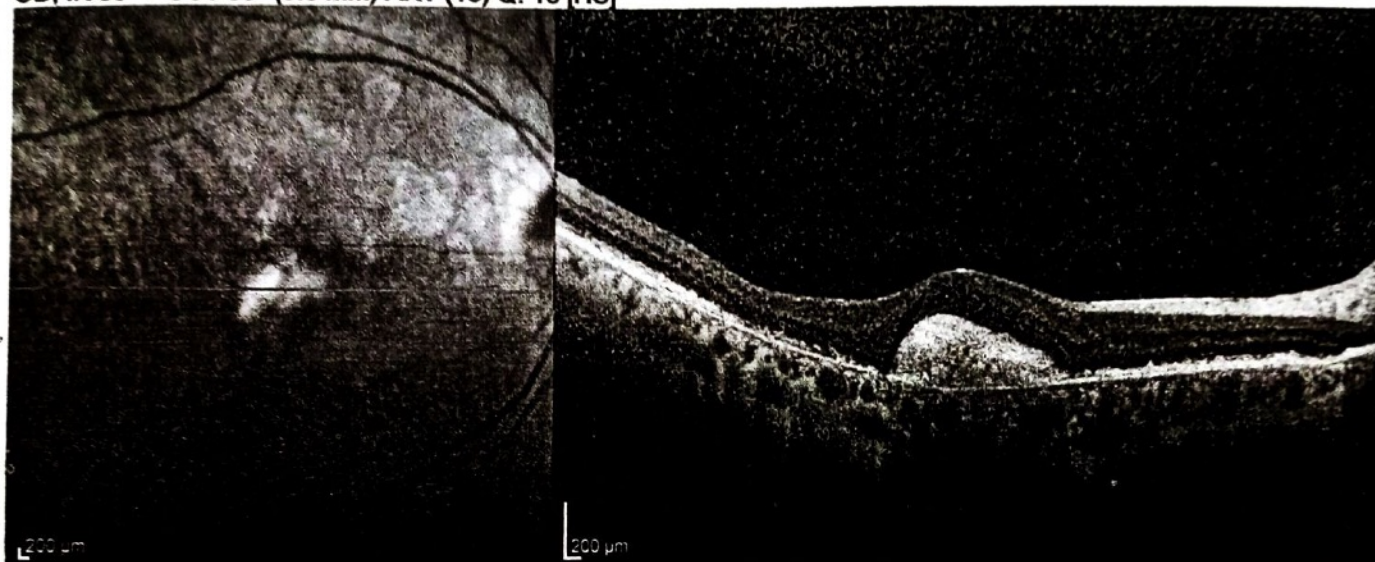

OS, IR 30° + OCT 30° (9.2 mm) ART (8) Q: 30 [HS]



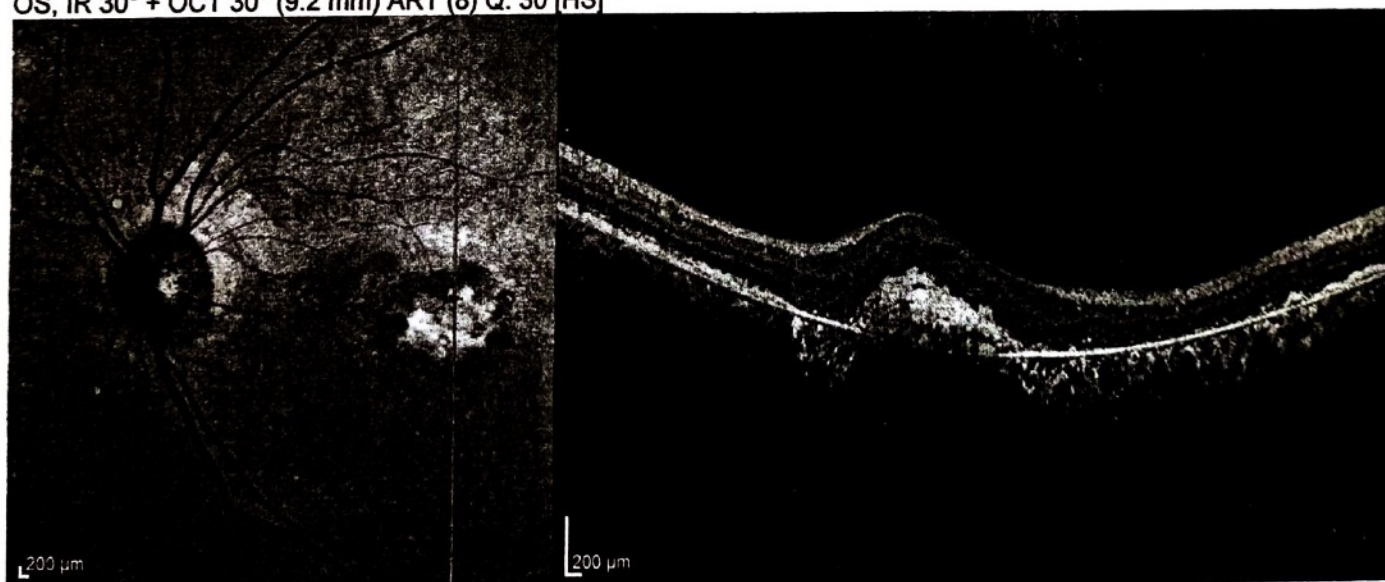

Notes:

Date: 7/4/2024

Signature:

Patient: Sansizbaeva, Gulzira
Patient ID: 111132
Diagnosis: —

DOB: Jan/1/1983
Exam.: Jul/4/2024
Comment: —

Sex: F

OD

IR 30° [HS]



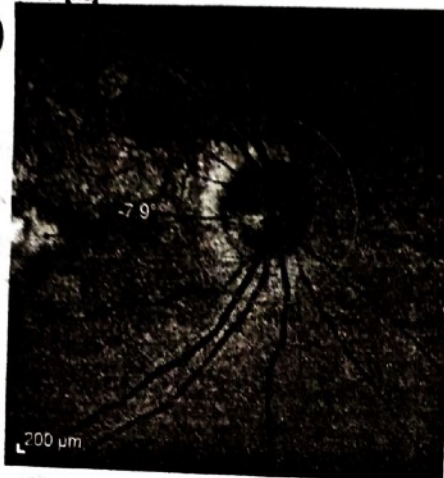

Asymmetry
OD - OS



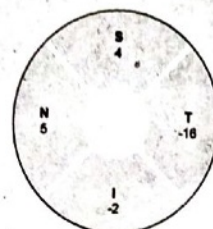

IR 30° [HS]



OCT ART (6) Q: 27 [HS]



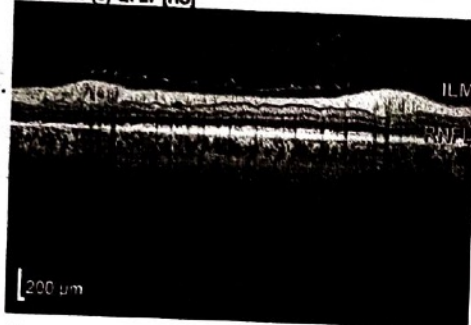

OCT ART (7) Q: 22 [HS]



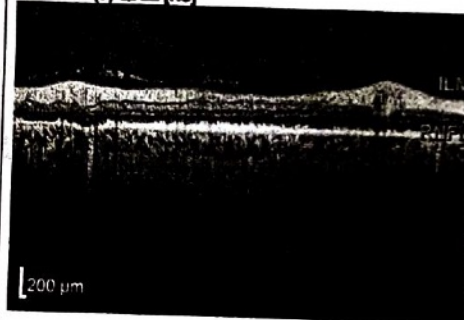

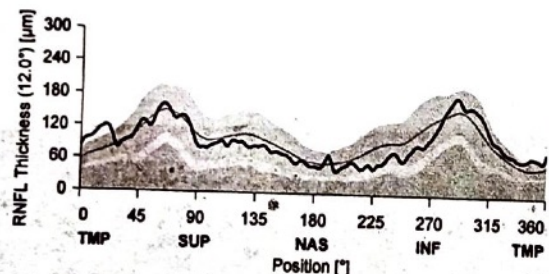

Within Normal Limits (>5%)
Borderline (<5%)
Outside Normal Limits (<1%)



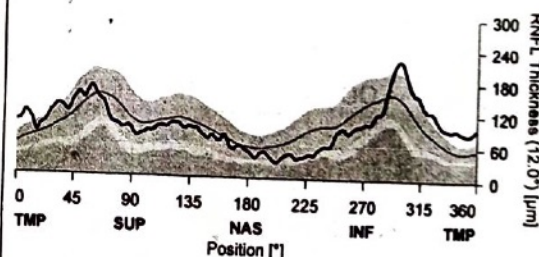

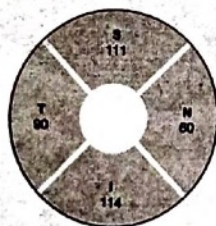

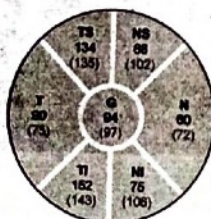

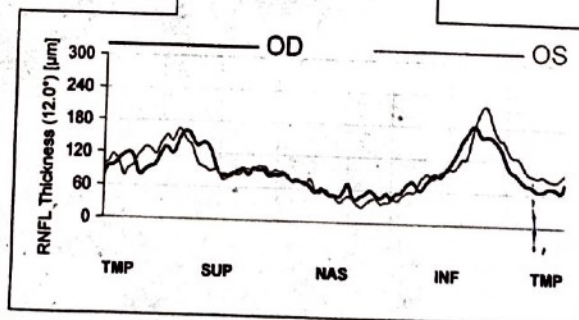

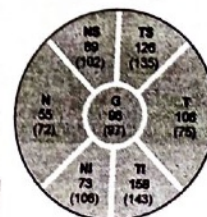

Classification OD

Within Normal Limits

Classification OS

Within Normal Limits

Reference database: European Descent (2009)

Notes:

Date: 7/4/2024

Signature:

SANSIZBAEVA Дата рождения: 01-01-1983 Возраст: 41

: 04-07-2024

: 11:44:52

: Левый

Метод : Auto Kinetic

Коррекция : Нет

Зрачок :

Учреждение : SAIF-OPTIMA

Дата распечатки : 04-07-2024

Доктор : XOLBEKOV A., Имя пользователя : XOLBEKOV A.

Продолжительность : 0:00:51

